LIGAMENTOTAXOR

Cas clinique du Pr M. Merle / Hôpital Kirchbierg, Luxembourg

Homme - 18 ans

Fracture base de P2 index, main gauche.



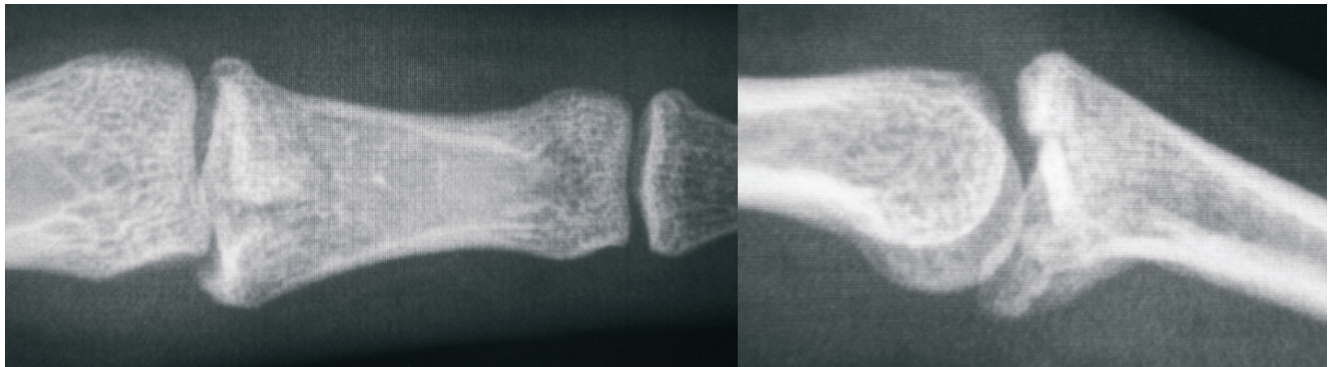

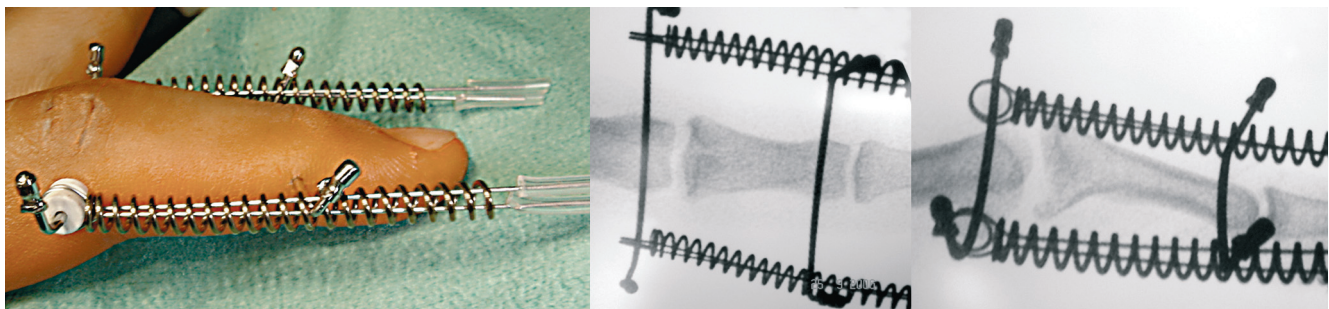

La broche proximale doit être implantée strictement dans l'axe de rotation de l'IPP.

La distraction est ajustée en peropératoire afin d'obtenir le meilleur remodelage de la base de P2.

Post opératoire



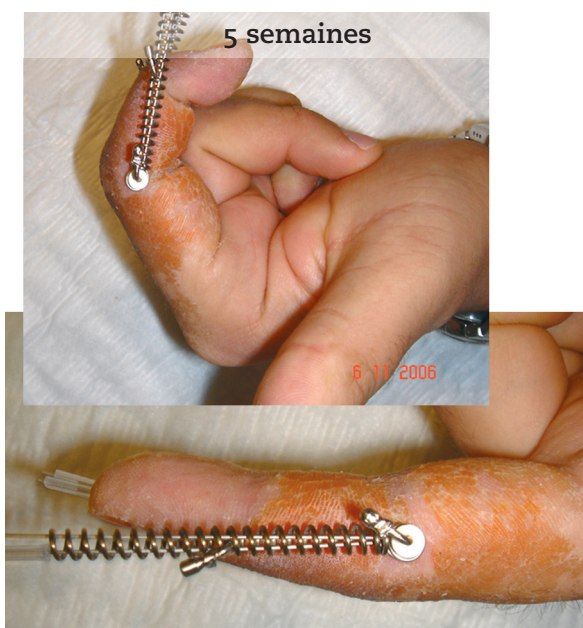

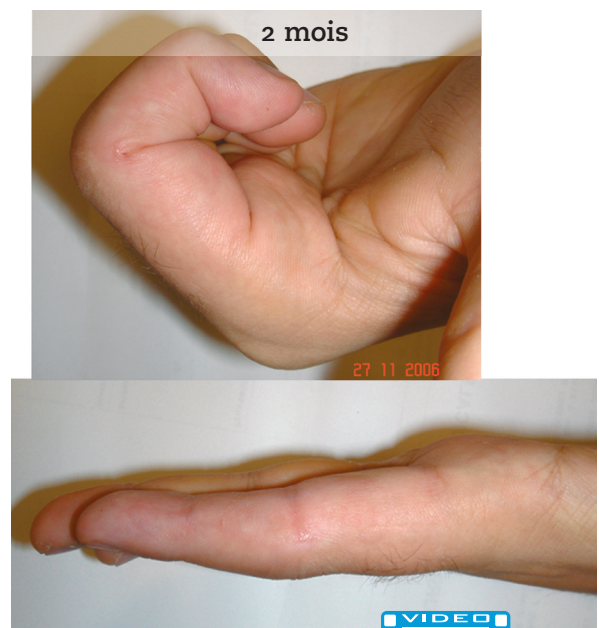

Vidéo à 2 mois:



<http://www.arex.fr/QRc.php?c=82>