

LIGAMENTOTAXOR

Cas clinique du Dr M. Schoofs / Lille

Homme - 35 ans

Victime d'un fracas ouvert de la phalange P2 avec contusions cutanées sévères et pertes de substance.

Appareil fléchisseur en continuité. Traitement par parage, suture partielle, pose de LIGAMENTOTAXOR et cicatrisation dirigée.



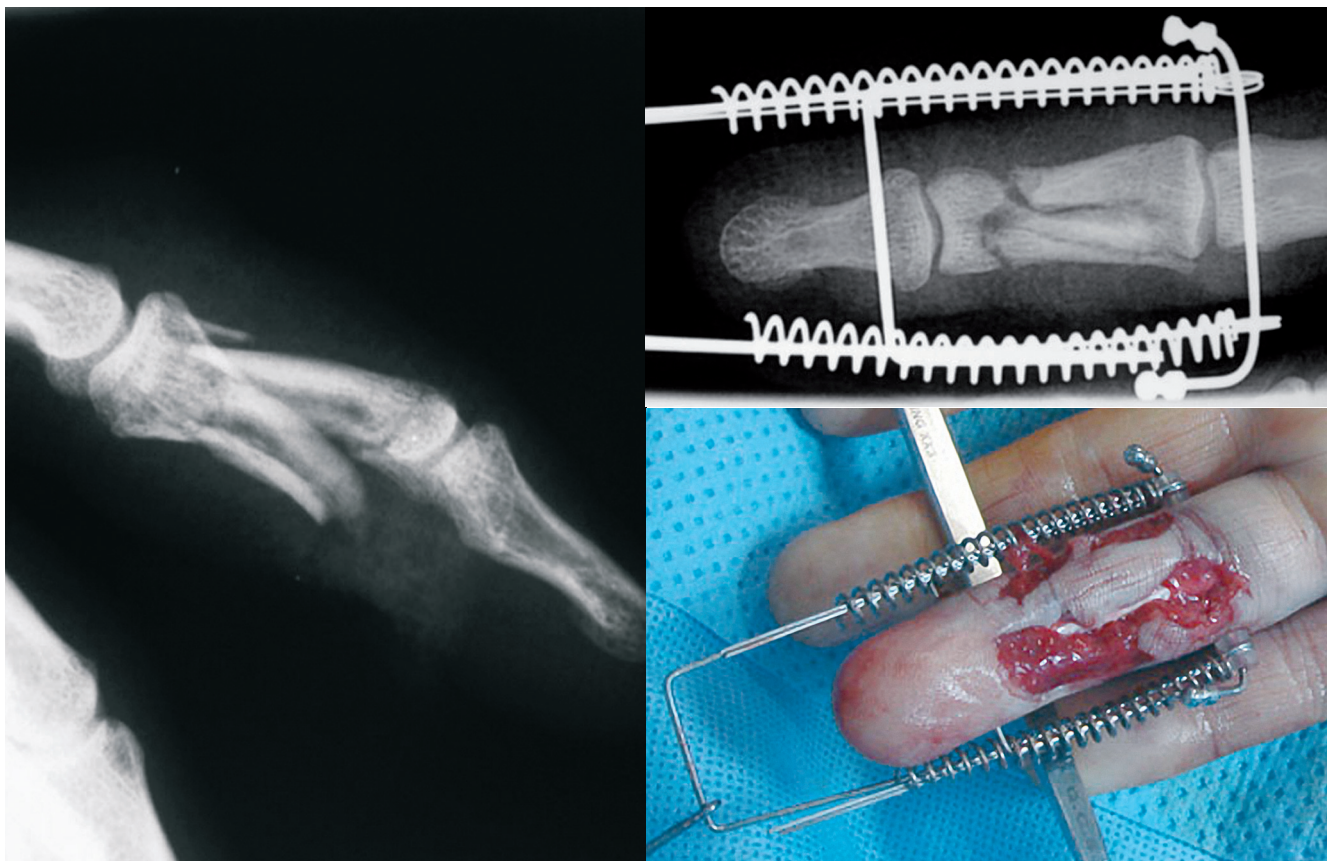

8 semaines post trauma initial



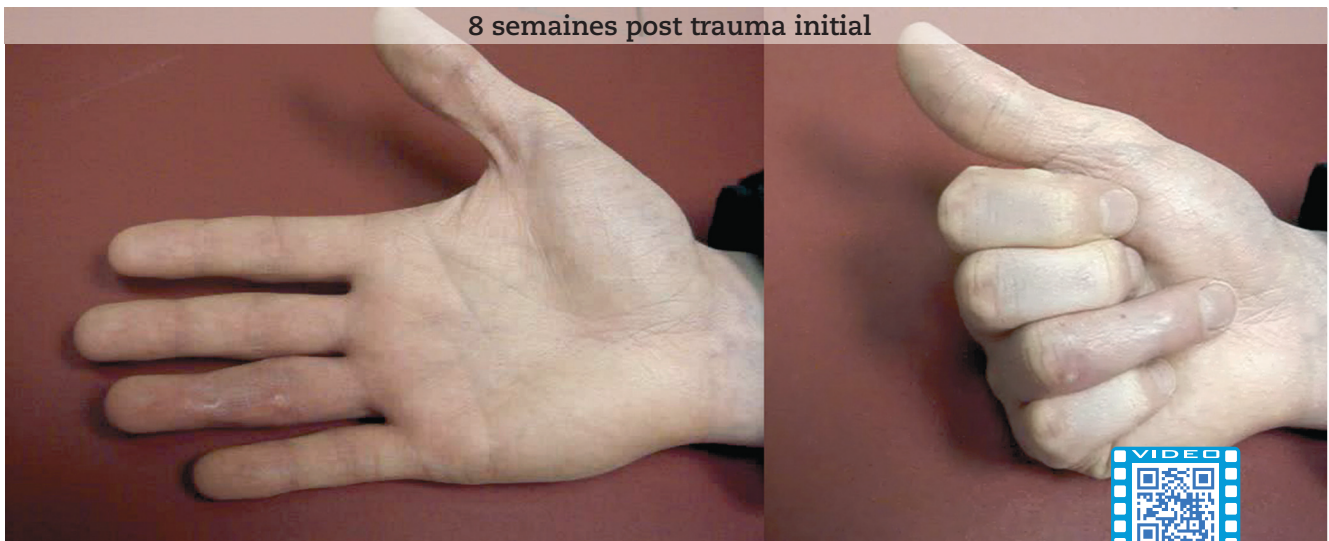

<http://www.arex.fr/QRc.php?c=86>