LIGAMENTOTAXOR

Cas clinique du Pr Ph. Pélissier / CHU de Bordeaux

Homme - 54 ans

Fracture par écrasement des articulations IPP des 3^e et 4^e doigts.



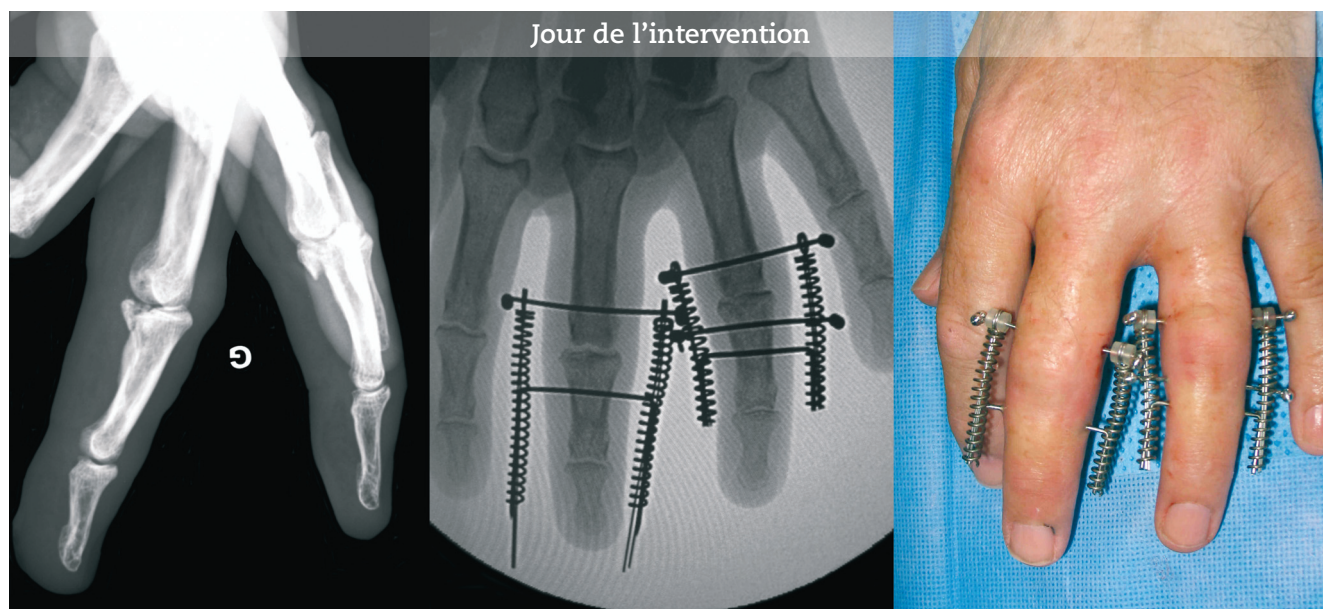

Sur le 3^e doigt, la traction articulaire par le LIGAMENTOTAXOR permet la réduction de la fracture.

Sur le 4^e doigt, la bascule postérieure initiale de la base de P2 sera réduite par l'ajout d'une broche transversale supplémentaire prenant appui sur les barres d'axes latérales.

Post opératoire

Protocole de rééducation :

J00 - J10 Traction articulaire sans mobilisation.

J10 - J25 Mobilisation passive.

J25 - J40 Mobilisation active.

J40 Le matériel est retiré.

Résultat à 4 mois :



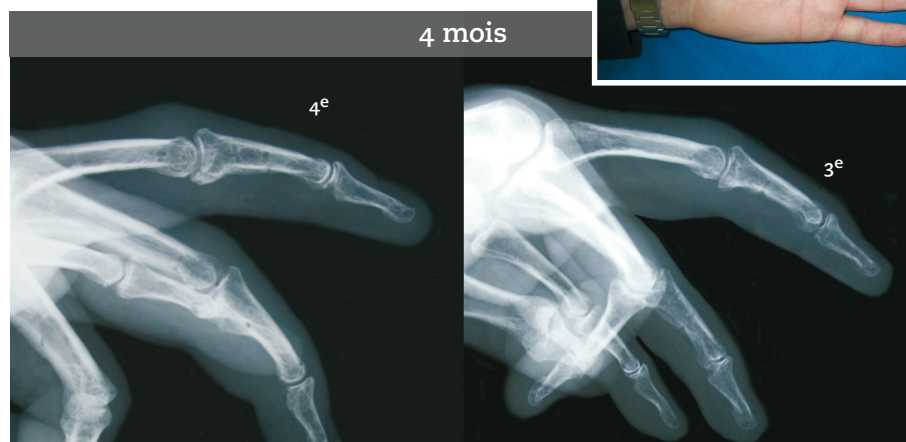

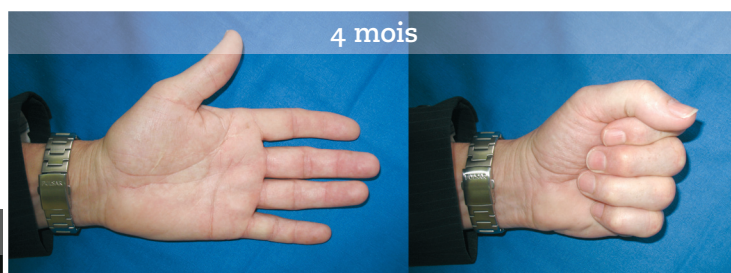

Vidéo à 18 mois



<http://www.arex.fr/QRc.php?c=16>